



Cellulite infectieuse périorbitaire légère



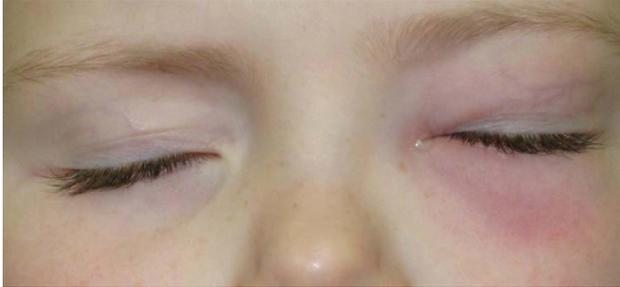

Dermite atopique (eczéma)



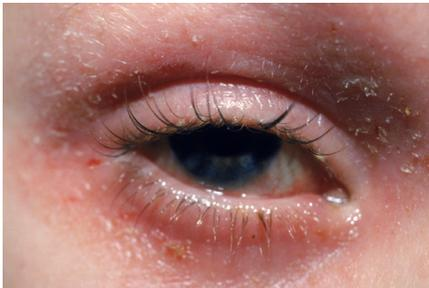

Lésions herpès zoster ophtalmique

